

PHỐI HỢP NGOẠI - SẢN PHẪU THUẬT THÀNH CÔNG MỘT TRƯỜNG HỢP KHÓ TẠI BỆNH VIỆN PHỤ SẢN TIỀN GIANG

Sáng ngày 23/1/2024, Bệnh viện Phụ sản Tiền Giang phối hợp với BV ĐK Tiền Giang phẫu thuật thành công ca u xơ tử cung to trên bệnh nhân cao huyết áp, vết mổ cũ dính phức tạp. Chị L.T.M., 46 tuổi, nhà ở xã Tân Mỹ Chánh, TP. Mỹ Tho, Tiền Giang phát hiện khối u kích thước 7×8 cm bề mặt gồ ghề. Qua thăm khám và hội chẩn các Bác sĩ Bệnh viện Phụ sản Tiền Giang quyết định phẫu thuật cắt tử cung hoàn toàn chừa hai phần phụ.



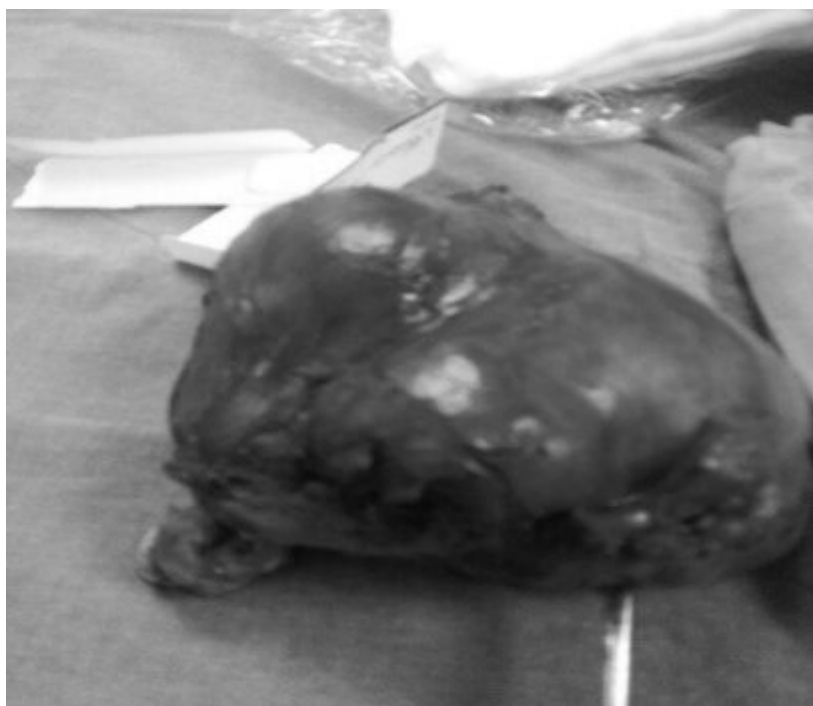

Hình ảnh tử cung của bệnh nhân sau phẫu thuật

Trong quá trình mở bụng, BS CKI Nguyễn Thị Kim Phượng, phẫu thuật viên chính nhận thấy tử cung to khoảng 20cm cắm sâu vào tiểu khung, có nhiều nhân xơ. Đại tràng và bàng quang dính vào cơ tử cung khó bóc tách nên hội chẩn với BS Thủy, PGĐ Bệnh viện quyết định mời BS chuyên khoa ngoại và chuyên khoa niệu cùng tham gia kíp mổ. Sau 3 giờ, các bác sĩ của hai Bệnh viện đã phẫu thuật thành công, sức khỏe của bệnh nhân đang dần hồi phục.

PHỐI HỢP NGOẠI - SẢN PHẪU THUẬT THÀNH CÔNG MỘT TRƯỜNG HỢP KHÓ TẠI BỆNH VIỆN PHỤ SẢN TIỀN GIANG



Bệnh nhân chuẩn bị xuất viện

Cảm ơn bác sĩ BVĐK Tiền Giang luôn đồng hành, phối hợp nhịp nhàng với BV Phụ sản Tiền Giang trong các ca mổ khó cần hỗ trợ.

Khoa Hậu sản Hậu phẫu